Veterinární klinika Jekl & Hauptman

Mojmírovo náměstí 3105/6a
612 00 Brno
tel: +420734167644
e-mail: veterinarniklinikabrno@gmail.com
www.veterinarniklinikabrno.cz
IČ: 06385834
Číslo účtu: 5023031339/0800



Platební výměr

Doklad (faktura)
Číslo dokladu: 2018041105
Datum vystavení: 11.4.2018
Datum splatnosti: 18.4.2018

Plátce - klient:

Fretky Boleslav, z.s. útulek pro fretky, adresa: Plužná 43, 29423 Lužná
Tel: 606517868, e-mail: utulek.boleslav@seznam.cz

Pacient:

Jméno: Matyáš, **druh:** fretka, **pohlaví:** samec kastrovaný

Anamnéza:

Krmení: maso

Další zvířata v domácnosti: ano, fretky

zvracení, průjem před 14 dny - probiotika, ATB - injekce - průjem přešel, po 12 dnech ATB po vysazení opakovaně zvracení, začal se motat - po medové vodě zlepšení

nyní bez problémů 1 den

Základní status:

Hmotnost: 1,13 kg **Chování:** aktivní; **Postoj:** bpn; **Výživný stav:** dobrý (BCS 2,5/5, MSc 2,5/5); **Elasticita kůže:** Bpn; **Oči:** čisté, bez výtoků; **Sliznice:** růžové; **Uši:** mírný mazotok; **Nozdry:** bez výtoků; **Kůže:** bez patologických změn; bez pruritu; **Řítní otvor:** čistý; **Penis:** beze změn; **Skrotum:** beze změn/kastrát; **Mízní uzliny:** nezvětšené; **Dutina ústní:** **Řezáky** normokluze, zdvojený pravý max. řezák I1, polyodontie (7 řezáků); **Špičáky:** fraktury špiček špičásků bez otevření dřevné dutiny, **Premoláry a moláry:** zubní plak, mírná gingivitida; **Dýchání:** bpn.; **Auskultace plic:** vesikulární poslechový nálezn, bez přídatných poslechových šelestů; **Auskultace srdce:** srdeční ozvy pravidelné, tupý srdeční úder; **Palpace abdomenu:** Splenomegalie, **Žaludek** naplněný zažítinou; **Tenká střeva** bez patologie; **Kolon** prázdný; **Nadledviny:** nezvětšené. **Ledviny** hladké, symetrické, **Močový měchýř** mírně naplněn, nebolestivý; **Končetiny:** drápy BPN; **Otlaky hrudní a pánevní končetiny:** ne **Klouby:** hybnost: normální

při propouštění zvracel

Terapie:

Podpůrná terapie: ranitidin 5 mg/kg i.m.,

Anestezie: Inhalační (Isofluran) - odběr krve na hematologické a biochemické vyšetření
Hematologické vyšetření

Serial No.: 368854; RecNo: 46

Patient ID: 552; Patient Name: Boleslav

Doctor: Jekl; Age: 2 years, Test date(ymd): 20180411; Test time(hm): 085100

Param Flags Value Unit [min-max]

WBC 5.53 10⁹/l [2.00-10.00]
RBC 11.92 10¹²/l [7.80-13.00]
HGB 18.3 g/dl [12.4-18.7]
HCT 53.67 % [36.00-56.00]
MCV 45 fl [40-48]
MCH 15.3 pg [13.5-16.5]
MCHC 34.1 g/dl [32.1-35.5]
PLT 540 10⁹/l [96-776]
PCT 0.46 % [0.00-0.00]
MPV 8.6 fl [0.0-0.0]
PDWs 12.1 fl [0.0-0.0]
PDWc 35.3 % [0.0-0.0]



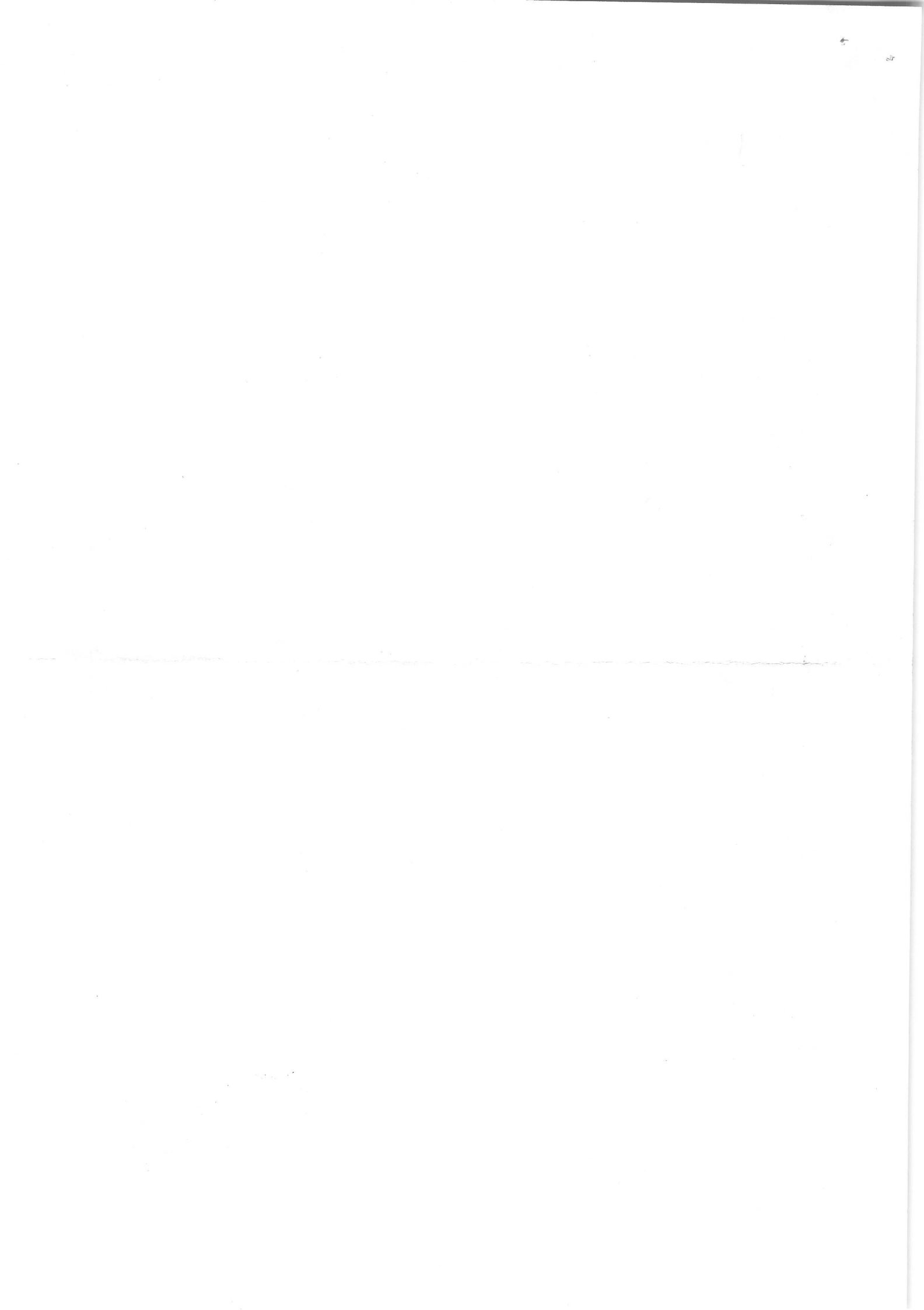

RDWs 30.5 fl [0.0- 0.0]
RDWc 18.0 % [0.0- 0.0]
LYM 1.56 10⁹/l [0.40-6.50]
MON 0.44 10⁹/l [0.10-0.70]
NEU 3.54 10⁹/l [0.80-4.50]
LY% 28.1 % [0.0-100.0]
MO% 7.9 % [0.0-100.0]
NE% 64.0 % [0.0-100.0]
EOS 0.00 10⁹/l [0.00-0.00]
EO% 0.0 % [0.0-100.0]
BAS 0.00 10⁹/l [0.00-0.00]
BA% 0.0 % [0.0-100.0]

Biochemické vyšetření krve

VetScan VS2; Comprehensive Diagnostic; 11 Apr 2018 09:04

Sample Type: Ferret; Patient ID: 552 Boleslav

Rotor Lot Number: 7441BA8; Serial Number: 0000V30803

.....
ALB 18 g/L
ALP 0.7 ukat/L
ALT 4.8 ukat/L
AMY 0.3 ukat/L
TBIL 5 umol/L
BUN 8.4 mmol/L
CA 2.15 mmol/L
PHOS 1.77 mmol/L
CRE 67 umol/L
GLU 3.6 mmol/L
NA+ 152 mmol/L
K+ 5.1 mmol/L
TP 50 g/L
GLOB 33 g/L
QC OK; HEM 0 LIP 0 ICT 0

Prognóza a doporučení:

Mírně zvýšené jaterní enzymy (ALT), mírně zvýšený bilirubin

Domácí terapie: silymarion p.o. (Flavobion 1/8 tbl 1x/den do tlamky po 14 dnů)

Famosan 1/8 tbl 1x/den do tlamky po 6 dnů, Noroclav 3/4 tbl 2x/den do tlamky po 10 dnů, Cerenia 1x/den

Doporučeno odstranění zubního kamene

Kontrola za 10-14 dnů

Ošetřil: Doc. MVDr. Vladimír Jekl Ph.D. Dip. ECZM

Název	Šarže	Množství	MJ cena	Celkem Kč
Klinické vyšetření - úkon		1.00	200,00	200,00
Klinické vyšetření - materiál		1.00	65,00	65,00
Odběr krve - úkon		1.00	100,00	100,00
Odběr krve - Materiál		1.00	50,00	50,00
Ranital 50mg/2ml inj sol 5x2ml/50mg	HP4220	1.00	25,00	25,00
Cerenia 10mg/ml a.u.v. inj 20ml jednotlivě 0,5	Z487813	4.00	80,00	320,00
Hematologie vet scan		1.00	200,00	200,00
Biochemie vet scan2		1.00	650,00	650,00
Noroclav 50mg a.u.v. tbl 10x10x50mg	7245-61E	200.00	12,00	2 400,00
Stomorgyl 2 a.u.v. tbl 20	S1R0612DB	20.00	15,00	

Celkem cena: 4 310,00 Kč

CELKEM K ÚHRADĚ: 4 310,00 Kč

Způsob úhrady: **příkazem k úhradě na bankovní účet 5023031339/0800**

Veterinární klinika
Jekl & Hauptman
Mojmírovo nám. 3105/63
612 00 Brno
Tel: 734 167 644
IČO: 063 85 834

10-1-1964
J. J. Hall
Manager, General
Store
10-1-1964
J. J. Hall